

Информация о заболевании

Image



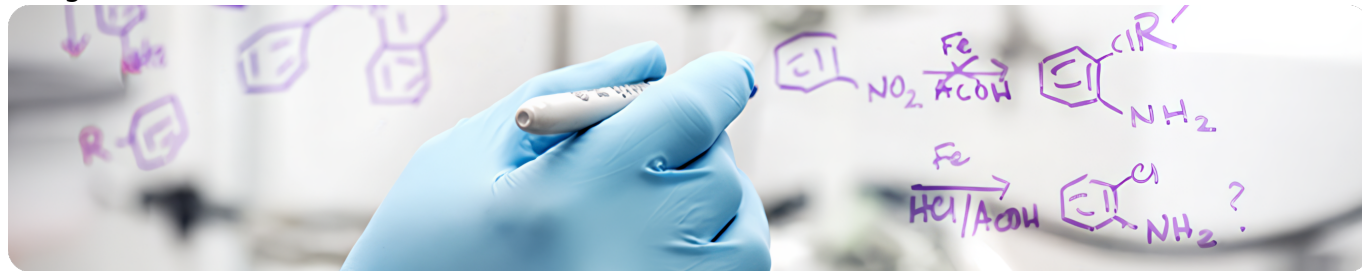

## Информация о заболевании

### [УЗИ при заболевании молочных желез](#)

Image

[Перейти](#)

### [Маммография и дуктография](#)

Image

[Перейти](#)

### [МРТ молочных желез. Как, кому и зачем](#)

Image

[Перейти](#)

### [Что такое система BI-RADS и зачем о ней знать клиницисту?](#)

Image

[Перейти](#)

### [Объективный взгляд на ПЭТ/КТ при опухолях ЗНО молочных желез](#)

Image

[Перейти](#)

### [Особенности выявления и мониторинга костных метастазов](#)

Image

[Перейти](#)

### [Особенности интерпретации динамики опухолевого процесса на фоне иммунотерапии](#)

Image

[Перейти](#)

## [Тонкоигольная биопсия vs трепан-биопсия](#)

Image

[Перейти](#)

## [Корреляция потребления клетчатки и риска развития РМЖ](#)

Image

[Перейти](#)

## [Перименопауза, менопауза и постменопауза: диагностика и терапия](#)

Image

[Перейти](#)

## [Рак молочной железы](#)

Image

[Перейти](#)

## [Адьювантная лучевая терапия](#)

Image

[Перейти](#)

## [RECIST 1.1 \(Response Evaluation Criteria In Solid Tumors\) – критерии оценки ответа солидных опухолей](#)

Image

[Перейти](#)

---

### **Теги**

- Онкология
- 

### **Source URL:**

<https://www.pro.novartis.ru/ru-ru/therapeutical-areas/oncology/breast-cancer/information>